



Images in medicine

Lithiase vésicale géante

Giant bladder stone

Yaya Ouattara^{1,&}, Joseph Koné²

¹Service d'Urologie, CSREF, Commune V, Bamako, Mali, ²Service d'Anesthésie Réanimation CSREF, Commune V, Bamako, Mali

[&]Corresponding author: Yaya Ouattara, Service d'Urologie, CSREF, Commune V, Bamako, Mali

Mots clés: Géant, lithiase vésicale, douleur

Received: 25/08/2017 - Accepted: 04/10/2017 - Published: 12/01/2018

Pan African Medical Journal. 2018; 29:28 doi:10.11604/pamj.2018.29.28.13701

This article is available online at: <http://www.panafrican-med-journal.com/content/article/29/28/full/>

© Yaya Ouattara et al. The Pan African Medical Journal - ISSN 1937-8688. This is an Open Access article distributed under the terms of the Creative Commons Attribution License (<http://creativecommons.org/licenses/by/2.0>), which permits unrestricted use, distribution, and reproduction in any medium, provided the original work is properly cited.

Image en médecine

A 67 years old patient has consulted for hypogastric pain, associated with a pollakiuria running for more than 12 months. The medical story reported genital prolapse, some episodes of haematuria and dysuria. Pelvic ultrasound showed a voluminous image of lithiasic appearance with irregular borders. A cystotomy was performed under perimedullary anesthesia allowing the extraction of a giant bladder stone measuring 7.2 cm as major axis and 5.5 cm for small axis.

Key words: Bladder stone, giant, pain

Patiente de 67 ans ayant consulté pour douleur hypogastrique avec une pollakiurie évoluant depuis plus de 12 mois. L'interrogatoire retrouvait un prolapsus génital, des épisodes d'hématuries et dysurie. L'échographie objectivait une volumineuse formation d'allure lithiasique intra vésicale à bordures irrégulières. Une

cystotomie fut réalisée sous anesthésie périmédullaire permettant l'extraction d'un calcul de forme ovoïde de 7,2 cm de grand axe et 5,5 cm de petit axe.

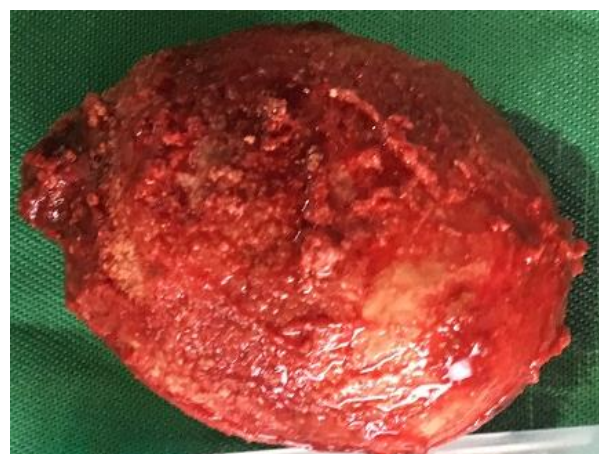

Figure 1: lithiase vésicale géante