

Images in medicine

Ectropion bilatéral sévère compliquant une sclérodermie : à propos d'un cas

Jaja Zineb^{1,&}, Daoudi Rajae¹

¹Université Mohammed V Souissi, Service d'Ophtalmologie A de l'hôpital des spécialités, Centre Hospitalier Universitaire, Rabat, Maroc

[&]Corresponding author: Zineb Jaja, Université Mohammed V Souissi, Service d'Ophtalmologie A de l'hôpital des spécialités, Centre Hospitalier Universitaire, Rabat, Maroc

Key words: Ectropion, sclérodermie, sécheresse oculaire

Received: 27/05/2014 - Accepted: 09/06/2014 - Published: 09/06/2014

Pan African Medical Journal. 2014; 18:125 doi:10.11604/pamj.2014.18.125.4701

This article is available online at: <http://www.panafrican-med-journal.com/content/article/18/125/full/>

© Jaja Zineb et al. The Pan African Medical Journal - ISSN 1937-8688. This is an Open Access article distributed under the terms of the Creative Commons Attribution License (<http://creativecommons.org/licenses/by/2.0>), which permits unrestricted use, distribution, and reproduction in any medium, provided the original work is properly cited.

Image en médecine

L'ectropion est une éversion du bord libre des paupières. L'ectropion peut être congénital ou acquis ; le plus souvent il est d'origine sénile ou paralytique ou post traumatique. Nous présentons le cas d'une patiente suivie pour sclérodermie depuis son enfance et nous a été envoyée pour son ectropion bilatéral. L'examen clinique a retrouvé un aspect de peau cartonnée au niveau de son visage et tout son corps caractéristique de sa maladie et un ectropion bilatéral avec larmoiement secondaire à la sécheresse oculaire. On voulait tenter une chirurgie plastique pour son ectropion mais la greffe de peau était impossible vu la sévérité de sa maladie.



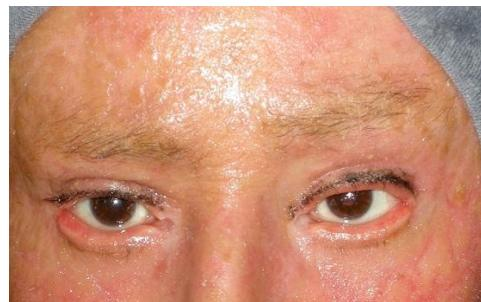

Figure 1 : Ectropion bilatéral