

Case report

Persistence de la veine cave supérieure gauche: à propos d'un cas

Kamel Abidi¹, Manel Jellouli^{1,*}, Yousra Hammi¹, Tahar Gargah¹

¹Service de Pédiatrie, Hôpital Charles Nicolle de Tunis, Tunis, Tunisie

*Corresponding author: Manel Jellouli, Service de Pédiatrie, Hôpital Charles Nicolle de Tunis, Tunis, Tunisie

Key words: Echographie, veine cave, malformation vasculaire

Received: 31/08/2015 - Accepted: 08/09/2015 - Published: 16/09/2015

Abstract

La persistance de la veine cave supérieure gauche (PVCSG) est une malformation congénitale rare et bénigne. Elle est souvent asymptomatique et sa découverte est dans la majorité des cas fortuite. Nous rapportons le cas d'un enfant chez lequel on découvre cette anomalie suite à une perte de connaissance. S.M, âgé de 9 ans, sans antécédents pathologiques notables, admis pour perte de connaissance de durée brève, sans mouvements anormaux toniques ou cloniques. L'examen physique à son admission est normal. L'électrocardiogramme est sans anomalies. La radiographie du thorax a montré un arc moyen gauche en double contour. Le Holter rythmique a montré des signes d'hyperréactivité vagale. L'échocardiographie trans-thoracique (ETT) a mis en évidence une dilatation nette du sinus coronaire et a éliminé la présence d'une cardiopathie. Une angio-IRM cardiaque a confirmé le diagnostic de PVCSG. Par ailleurs l'aorte thoracique a été normale dans ces différents segments.

Pan African Medical Journal. 2015; 22:36 doi:10.11604/pamj.2015.22.36.7861

This article is available online at: <http://www.panafrican-med-journal.com/content/article/22/36/full/>

© Kamel Abidi et al. The Pan African Medical Journal - ISSN 1937-8688. This is an Open Access article distributed under the terms of the Creative Commons Attribution License (<http://creativecommons.org/licenses/by/2.0>), which permits unrestricted use, distribution, and reproduction in any medium, provided the original work is properly cited.

Introduction

La persistance de la veine cave supérieure gauche (PVCSG) est une malformation congénitale rare et bénigne. Elle est souvent asymptomatique et sa découverte est dans la majorité des cas fortuite [1]. Nous rapportons ici le cas d'un enfant chez qui on a découvert cette anomalie suite à une perte de connaissance.

Patient et observation

S.M, âgé de 9 ans, sans antécédents pathologiques notables, admis pour perte de connaissance de durée brève, sans mouvements anormaux toniques ou cloniques. L'examen physique trouve un enfant eutrophique pour l'âge. Il ne présente pas de déformation thoracique, ni de cyanose, ni d'hippocratisme digital. Il n'a pas de signes d'insuffisance cardiaque. L'examen cardio-vasculaire est normal: il n'y a pas de souffle, ni de bruit surajouté. L'examen neurologique est normal. Le reste de l'examen est sans anomalie. L'électrocardiogramme objectivait un rythme cardiaque sinusal avec absence de troubles de conduction et de repolarisation. Le Holter rythmique a montré des signes d'hyperréactivité vagale marquée par une instabilité du rythme et des ralentissements brutaux de la fréquence cardiaque. La radiographie du thorax a montré un arc moyen gauche en double contour (**Figure 1**). L'échocardiographie trans-thoracique (ETT) a mis en évidence une dilatation nette du sinus coronaire et a éliminé la présence d'une cardiopathie. Une angio-IRM cardiaque (**Figure 2, Figure 3**) a confirmé la présence de la veine cave supérieure gauche communiquant avec un sinus coronaire dilaté qui se divise dans l'oreillette droite. La veine cave supérieure droite n'était pas décelable. Il n'y a pas de signes en faveur d'un retour veineux pulmonaire anormal et les artères pulmonaires droites et gauches sont de calibre et de trajets normaux, convergeant vers une oreillette gauche de morphologie et de taille normales. Par ailleurs l'aorte thoracique a été normale dans ces différents segments.

Discussion

La PVCSG est une anomalie rare de l'organogenèse due à la persistance de la partie terminale de la veine cardinale antérieure gauche, dont l'involution intervient normalement au sixième mois de

la vie utérine [2]. Souvent, les deux veines caves supérieures sont présentes et communiquent souvent par des anastomoses médiastinales ou par un tronc veineux innominé. L'absence de la veine cave droite est extrêmement rare [3,4], comme ce fut le cas chez notre patient, et la veine cave supérieure gauche draine tout le sang veineux de la tête et des membres supérieurs. Cette anomalie peut être isolée ou le plus souvent associée à une cardiopathie congénitale. Dans notre cas, les explorations n'ont décelées aucune anomalie en dehors de la PVCSG. En dehors d'une cardiopathie congénitale plus ou moins complexe, les patients porteurs de cette malformation sont souvent asymptomatiques [5]. Le diagnostic se fait habituellement devant une dilatation du sinus coronaire à l'échographie cardiaque trans-thoracique ou lors de la pratique d'un cathétérisme veineux central [6,7]. Dans certains cas, cette anomalie peut être à l'origine d'une cyanose lorsque le retour se fait au niveau de l'oreillette gauche avec le risque d'embolie paradoxale [6]. Dans notre cas, l'enfant présentait une perte de connaissance qui pourrait être expliqué par la dilatation du sinus coronaire peut être à l'origine d'hypertonie vagale avec des troubles de rythme. Le diagnostic se fait généralement de façon fortuite.

Conclusion

La PVCSG est une anomalie rare du retour veineux systémique. Son diagnostic doit être suspecté en cas de visualisation d'un sinus coronaire dilaté par ETT et doit être confirmé par l'angio-IRM cardiaque.

Conflits d'intérêts

Les auteurs ne déclarent aucun conflit d'intérêts.

Contributions des auteurs

Tous les auteurs ont contribué à l'élaboration de ce travail. Tous les auteurs ont lu et approuvé la version finale du manuscrit.

Figures

Figure 1: Radiographie du thorax montrant un arc moyen gauche en double contours

Figure 2: IRM cardiaque en reconstruction coronale montrant la veine cave supérieure gauche avec abouchement dans le sinus coronaire

Figure 3: IRM cardiaque en reconstruction volumique montrant la veine cave supérieure gauche avec absence de la veine cave supérieure droite

Références

1. Uçar O, Pasaoglu L, Çiçekçioğlu H, Vural M, Kocaoglu I, Aydogdu S. Persistent left superior vena cava with absent right superior vena cava: a case report and review of the literature. *Cardiovasc J Afr.* 2010; 21(3):164-6. **PubMed | Google Scholar**
2. Sohns JM, Fasshauer M, Staab W, Steinmetz M, Unterberg-Buchwald C, Menke J, Lotz J. Persistent left superior vena cava detected after central venous catheter insertion. *Springerplus.* 2014; 3:437. **PubMed | Google Scholar**

3. Duymus M, Yesilkaya Y, Orman G, Bozkurt A, Yilmaz O. Persistent left superior vena cava draining to the left atrium: a case report and review of the literature. *Pol J Radiol.* 2012;77(4):65-6. **PubMed | Google Scholar**
4. Goyal SK, Punnam SR, Verma G, Ruberg FL. Persistent left superior vena cava: a case report and review of literature. *Cardiovasc Ultrasound.* 2008 Oct 10;6:50. **PubMed | Google Scholar**
5. Povoski SP, Khabiri H. Persistent left superior vena cava: review of the literature, clinical implications, and relevance of alterations in thoracic central venous anatomy as pertaining to the general principles of central venous access device placement and venography in cancer patients. *World J Surg Oncol.* 2011 Dec 28;9:173. **PubMed | Google Scholar**
6. Morgan LG, Gardner J, Calkins J. The incidental finding of a persistent left superior vena cava: implications for primary care providers-case and review. *Case Rep Med.* 2015; 2015:198754. **PubMed | Google Scholar**
7. Nair GM, Shen S, Nery PB, Redpath CJ, Birnie DH. Cardiac resynchronization therapy in a patient with persistent left superior vena cava draining into the coronary sinus and absent innominate vein: a case report and review of literature. *Indian Pacing Electrophysiol J.* 2014;14(5):268-72. **PubMed | Google Scholar**



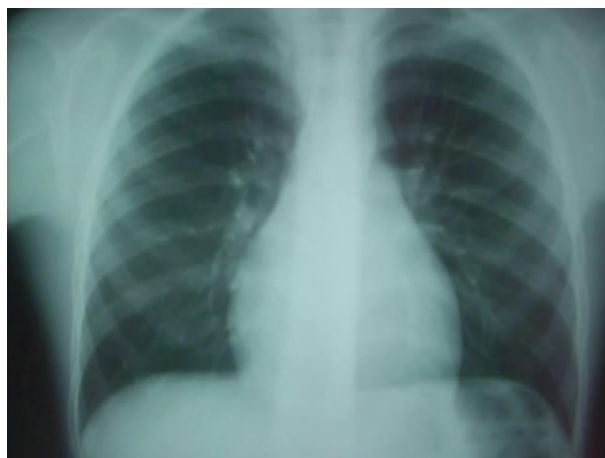

Figure 1: Radiographie du thorax montrant un arc moyen gauche en double contours



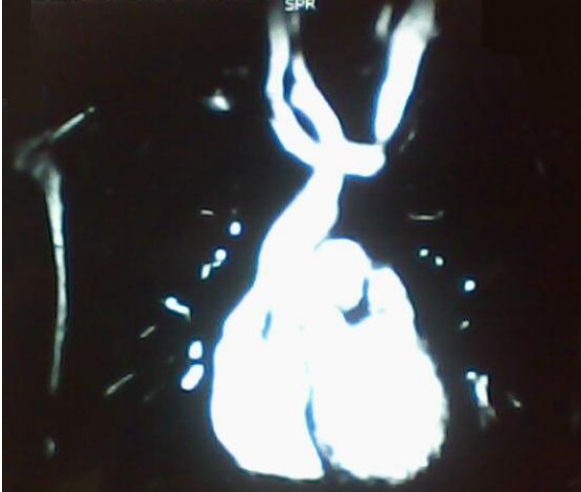

Figure 2: IRM cardiaque en reconstruction coronale montrant la veine cave supérieure gauche avec abouchement dans le sinus coronaire



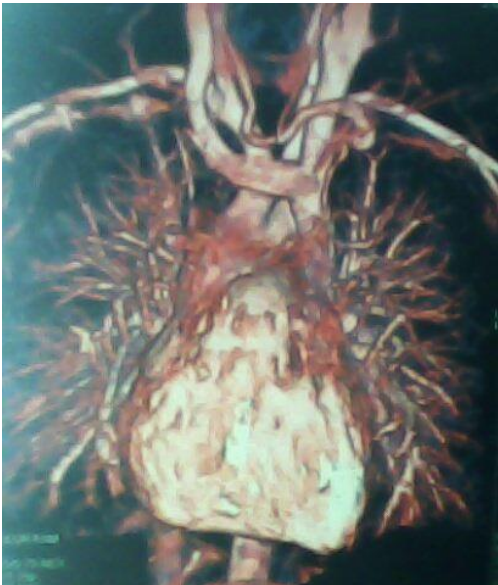

Figure 3: IRM cardiaque en reconstruction volumique montrant la veine cave supérieure gauche avec absence de la veine cave supérieure droite